

“Taiwan Can Help” 臺灣醫療軟實力再現
外交部與北醫大體系攜手 助史國遇襲警察重返前線

臺灣醫療外交再添新頁。友邦史瓦帝尼王國一名警察 Mduduzi Mamba 於鎮暴時遭受槍擊，左小腿嚴重開放性骨折，於當地治療後，兩年來雖可慢慢走路，但仍無法跑步，影響正常執勤。常駐史瓦帝尼的臺北醫學大學醫療團隊建議其來台治療。Mamba 來台接受臺北醫學大學附設醫院治療後，運動功能逐步恢復，活動狀態明顯好轉。



Mamba 術後狀況良好，運動功能逐步恢復，已開始參與一些輕度活動。臺北醫學大學附設醫院骨科部李建和醫師(左一)向 Mamba 進行衛教說明。

北醫附醫施俊明院長表示，臺灣醫療軟實力享譽全球，北醫附醫除了在國內持續提供民眾優質醫療服務外，亦於北醫大指導下，自 2009 年派遣醫療團於史國，深耕多年，展現“Taiwan Can Help”的精神。此次感謝外交部及駐史國大使館的指導與協助，促成這場跨國醫療援助，再次展現臺灣醫療實力，也厚植臺史醫療合作夥伴關係。

39 歲的 Mamba 三年前執勤時遭散彈槍擊中左小腿，導致左脛骨開放性骨折及大量骨骼缺損；經過三個月的石膏固定治療後，雖然能慢慢行走，但無法進行跑步等劇烈活動，也因此無法正常執勤。為了讓 Mamba 恢復運動能力，在外交部及駐史國大使館、北醫大及北醫附醫攜手合作下，Mamba 於上月抵台接受治療，由北醫附醫骨科部李建和醫師團隊制定全方位治療計劃。



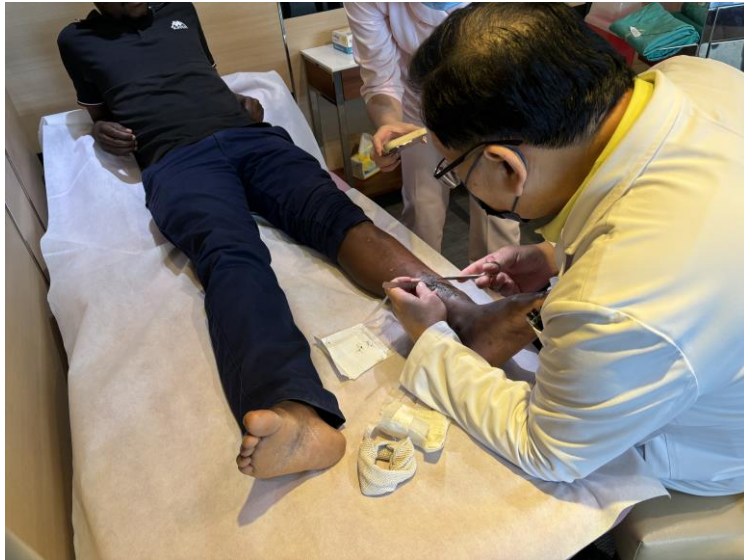

臺北醫學大學附設醫院骨科部李建和醫師團隊為 Mamba 制定全方位治療計劃，Mamba 活動狀態明顯好轉。圖為醫師為 Mamba 拆線檢視傷口。

李建和醫師指出，Mamba 的 X 光檢查結果顯示，左小腿有骨折合併骨癒合不良，抵臺前也多次透過視訊會診，經過團隊評估，決定為其進行骨折缺損處補骨及骨癒合生長因子植入，並搭配肌腱沾黏處放鬆修復手術，改善骨癒合不良的情況。經過一個月的治療與照護，Mamba 術後狀況良好，骨折部位的骨癒合情況達到預期效果，運動功能逐步恢復，已開始參與一些輕度活動，行走的靈活性和舒適度也逐步提升。



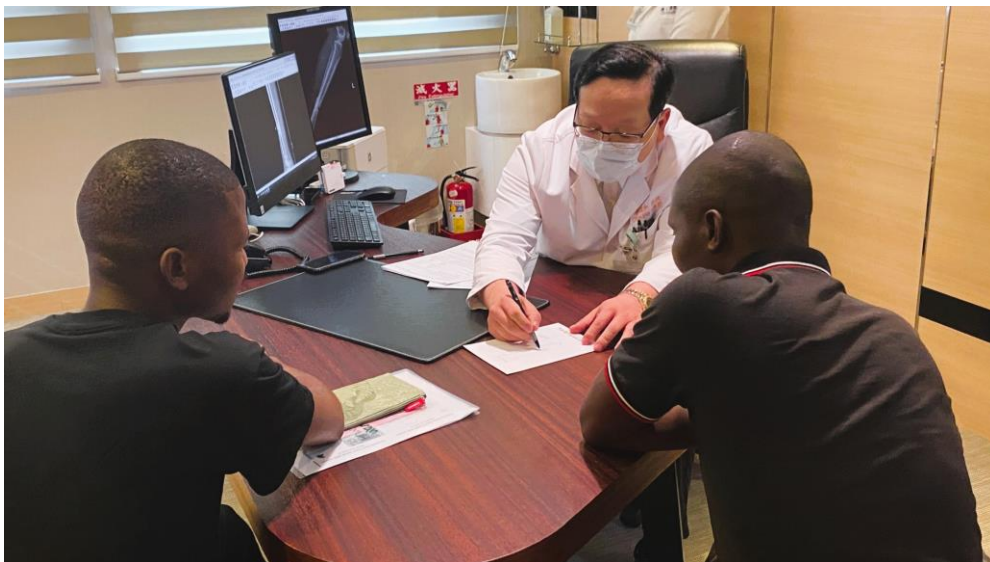

Mamba 上月抵台接受治療，由臺北醫學大學附設醫院骨科部李建和醫師團隊制定全方位治療計劃。

李建和醫師表示，Mamba 目前整體健康狀況良好，對未來充滿希望，計劃在康復後重返工作崗位，繼續為保護國家和社會而努力；他對臺灣醫療團隊的醫療協助深表感激，亦對兩國間持續增進的合作和友誼充滿期待。



Mamba(中)槍傷後於史瓦帝尼當地接受治療，但仍無法跑步，常駐史瓦帝尼的臺北醫學大學醫療團隊建議其來台治療。